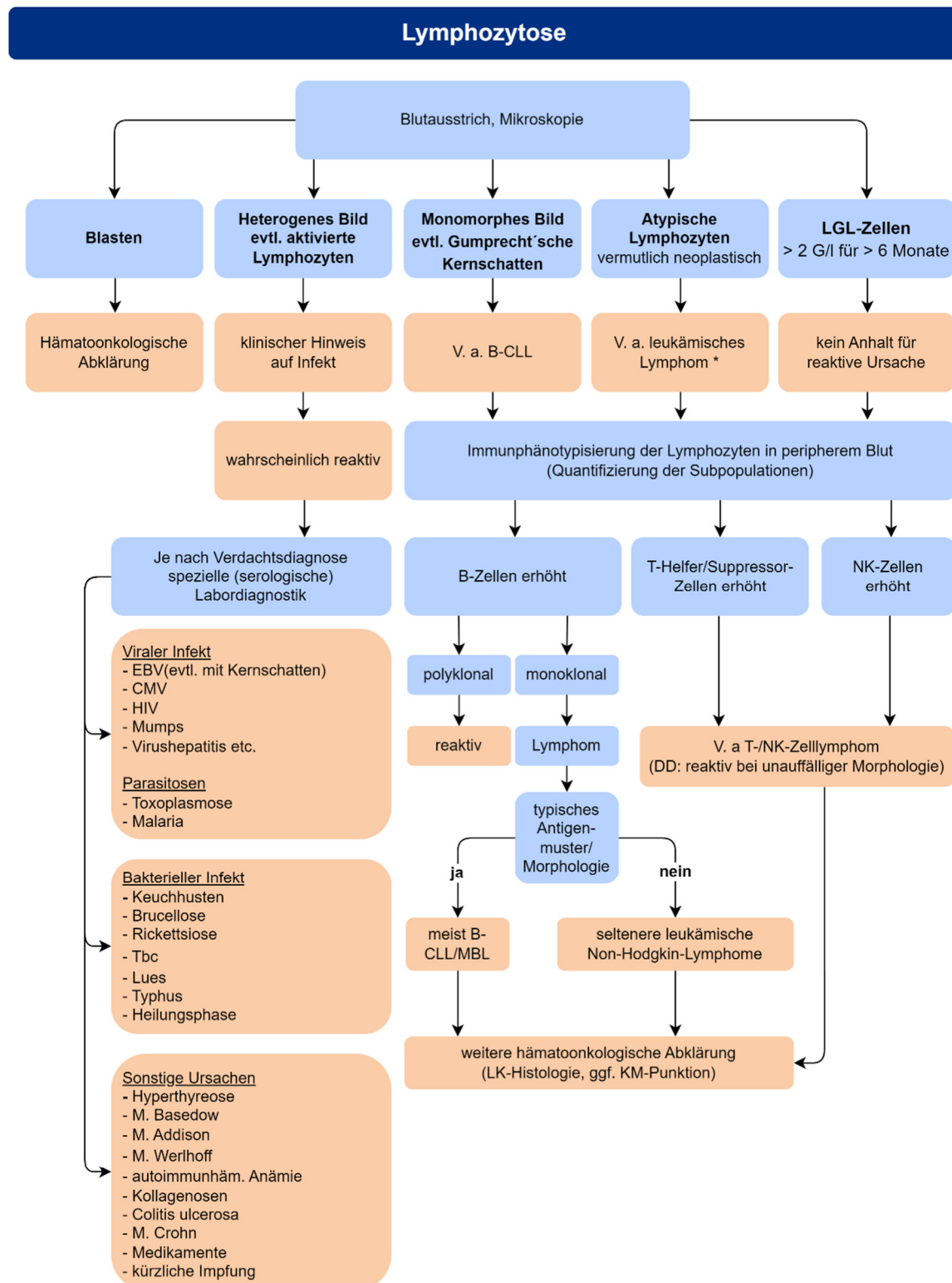




* bei typischer Morphologie
- Prolymphozytenleukämie
- Haarzell-Leukämie
- Sézary-Syndrom
- Adulte TLL
- ...

© copyright Labor 28 MVZ GmbH

